

DEPISTAGE RADIOGRAPHIQUE OFFICIEL
DE LA DYSPLASIE DES HANCHES



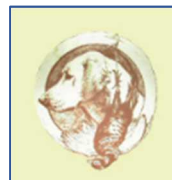

RCF 29190

• **Propriétaire :**

M. Guillaume Outin

• **Animal :**

Nom : Tape à l'Oeil du Royaume des Horizons d'Or

Race : Golden retriever

Sexe : Femelle

Date de naissance : 20 juillet 2022

Numéro d'identification : 250 269 610 411 663

Numéro de LOF : 236954

Conditions d'examen : Anesthésie générale

Date de prise du cliché : 28 octobre 2023

• **Vétérinaire ayant réalisé le cliché :** Docteur Sébastien Mirkovic (n° d'Ordre 10417)

Attestation du vétérinaire certifiant la conformité de l'identification : Oui

• **Qualité du cliché (VetsXL n° : 2042349) :**

Identification infalsifiable : Oui

Radiographie latéralisée : Oui

Identification complète : Oui

Extension du bassin : Imparfait

Symétrie du bassin : Oui

Rotules visibles : Oui

Rotules en position médiane : Oui

Parallélisme entre fémurs : Oui

Parallélisme entre fémurs et rachis : Oui

• **Lecture :**

Rapport articulaire	D	G
Coaptation parfaite		+
Coaptation acceptable	+	
Coaptation imparfaite		
Pincement de l'interligne articulaire		
Elargissement de l'interligne articulaire		
Subluxation		
Luxation		

Acétabulum	D	G
Normal	+/-	+
Manque de profondeur		
Evasé		
Comblé		
Rebord acétabulaire crânial enserrant	+/-	+
Rebord acétabulaire crânial ouvert		
Densification de la plaque osseuse sous-chondrale		

Têtes fémorales	D	G
Tête fémorale sphérique	+	+
Tête fémorale non sphérique		

Commentaire :

HD-A = Aucun signe de dysplasie

D	G
☐	☒

HD-B = Etat sensiblement normal

☒	☐
-------------------------------------	--------------------------

HD-C = Dysplasie légère

☐	☐
--------------------------	--------------------------

HD-D = Dysplasie moyenne

☐	☐
--------------------------	--------------------------

HD-E = dysplasie sévère

☐	☐
--------------------------	--------------------------

Santeney le : mercredi 23 octobre 2024

Signes d'arthrose	D	G
Aucun signe d'arthrose	+	+
Ostéophytose du col fémoral		
Ostéophytose de la tête fémorale		
Ostéophytose acétabulaire		

Positionnement du centre de la tête fémorale (CTF) par rapport au rebord acétabulaire dorsal (RAD) (Couverture acétabulaire dorsale)	D	G
CTF médial par rapport au RAD (Couverture excellente)		+
CTF superposé au RAD (Couverture correcte)	+	
CTF latéral par rapport au RAD (Couverture insuffisante)		

Couverture acétabulaire crâniale	D	G
Couverture acétabulaire crâniale correcte		+
Couverture acétabulaire crâniale insuffisante	+	

Angle de Norberg-Olsson	D	G
Supérieur ou égal à 105 degrés		+
Compris entre 100 et 105 degrés	+	
Inférieur à 100 degrés et supérieur ou égal à 90 degrés		
Inférieur à 90 degrés		

Qualification internationale :

(correspondant à la hanche plus mal cotée) :

B

Professeur Pascal Fayolle
Service de Chirurgie
Ecole Nationale Vétérinaire d'Alfort
7, Avenue du Général de Gaulle
94704 Maisons Alfort cedex

Professeur Pascal Fayolle

N° d'Ordre 2370

DEPISTAGE RADIOGRAPHIQUE OFFICIEL
DE LA DYSPLASIE DES COUDES



RCF 29190

• **Propriétaire :**

M. Guillaume Outin

• **Animal :**

Nom : Tape à l'Oeil du Royaume des Horizons d'Or

Race : Golden retriever

Sexe : Femelle

Date de naissance : 20 juillet 2022

Numéro d'identification : 250 269 610 411 663

Numéro de LOF : 236954

Conditions d'examen : Anesthésie générale

Date de prise du cliché : 28 octobre 2023

• **Vétérinaire ayant réalisé le cliché :** Docteur Sébastien Mirkovic (n° d'Ordre 10417)

Attestation du vétérinaire certifiant la conformité de l'identification : Oui

• **Qualité du cliché** (VetsXL n° : 2042349) :

Identification infalsifiable : Oui

Radiographie latéralisée : Oui

Identification complète : Oui

Coude
droit

Incidence médio-latérale en extension : Oui

Incidence médio-latérale en flexion : Oui

Incidence cranio-caudale en pronation : Oui

Coude
gauche

Incidence médio-latérale en extension : Oui

Incidence médio-latérale en flexion : Oui

Incidence cranio-caudale en pronation : Non (face)

• **Lecture :**

Anomalies anatomiques radiologiquement visibles sur les clichés examinés	D	G
• Non-union du processus anconé :	0	0
• Fragmentation du processus coronoïde médial *	0	0
• Ostéochondrite disséquante	0	0
• Incongruence articulaire	0	0

* Cette lésion n'est pas systématiquement décelable sur les incidences classiquement préconisées pour le dépistage de la dysplasie du coude

Commentaire :

Manifestations arthrosiques	D	G
• Ostéophyte du rebord cranio-dorsal du processus anconé :	0	0
• Ostéophyte < 2 mm		
• 2mm < Ostéophyte < 5 mm		
• Ostéophyte > 5 mm		
• Ostéophytes : profils latéraux de l'articulation	0	0
• Densification de la POSC de l'incisure sigmoïde ulnaire	0	0
• Ostéophyte de la tête radiale	0	0

	D	G
ED0 : Absence de dysplasie visible	V	V
SL : stade limite		
ED1 : Dysplasie légère		
ED2 : Dysplasie modérée		
ED3 : Dysplasie sévère		

Qualification internationale :

(correspondant au coude le plus mal coté) :

ED0


Professeur Pascal Fayolle
Service de Chirurgie
Ecole Nationale Vétérinaire d'Alfort
7, avenue du Général de Gaulle
94704 Maisons Alfort cedex

Professeur Pascal Fayolle

N° d'Ordre 2370

Santeney le : mercredi 23 octobre 2024